

ΣΥΝΤΡΙΠΤΙΚΟ ΚΑΤΑΓΜΑ ΜΗΡΙΑΙΟΥ ΓΑΤΑΣ



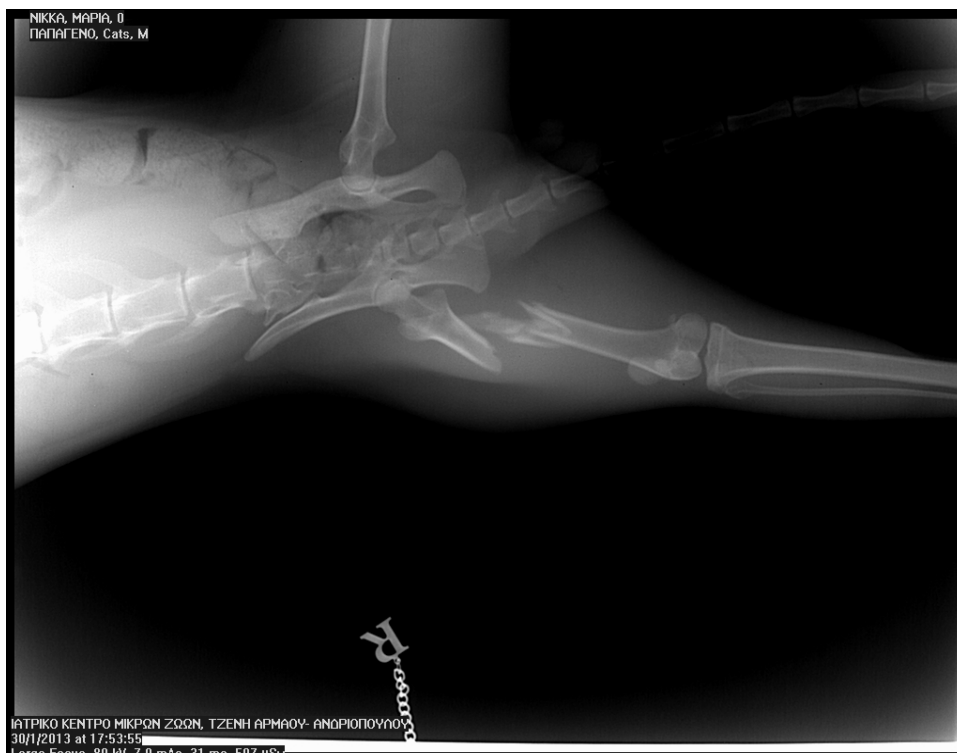

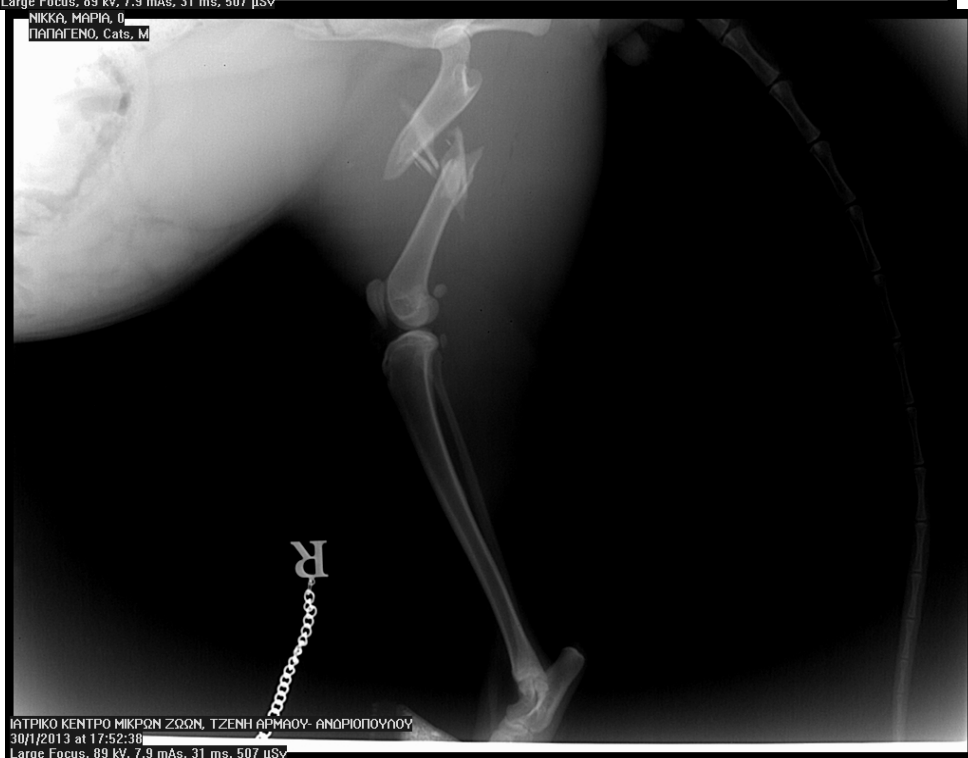

Πριν

Πριν



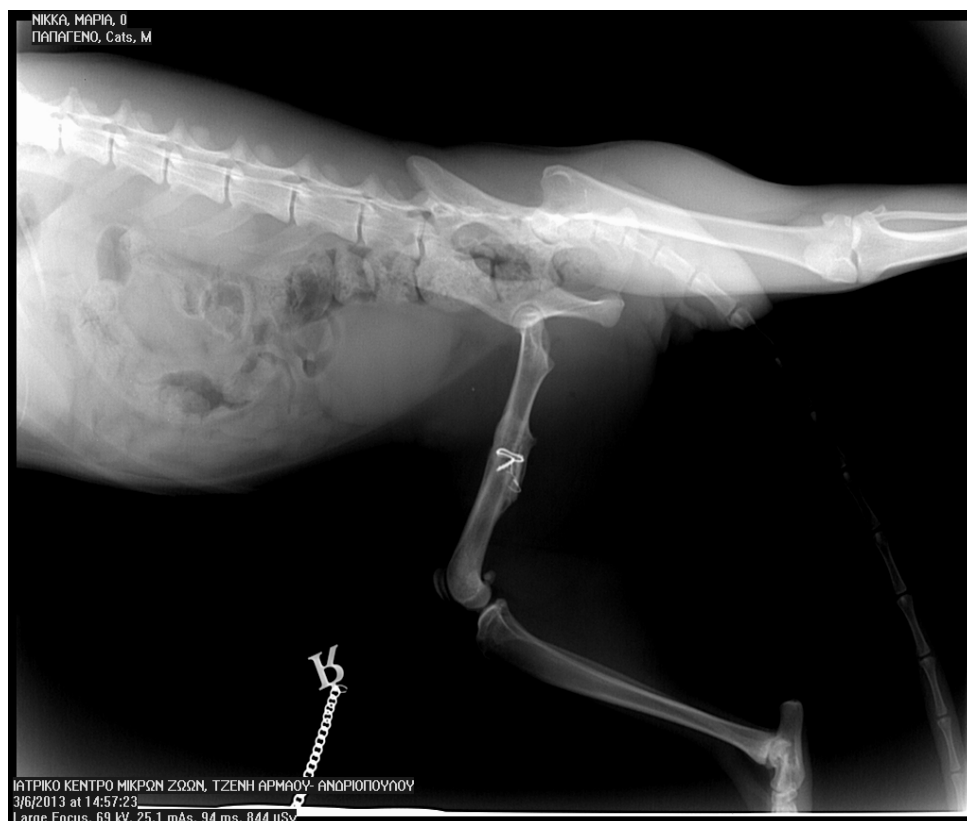

Μετά την αποκατάσταση : Αφού αφαιρέθηκε ο ηλος

ΠΟΥΛΑΚΗΣ, ΑΝΔΡΕΑΣ, 0
ΑΔΕΣΠΟΤΟ, Dogs, M

R



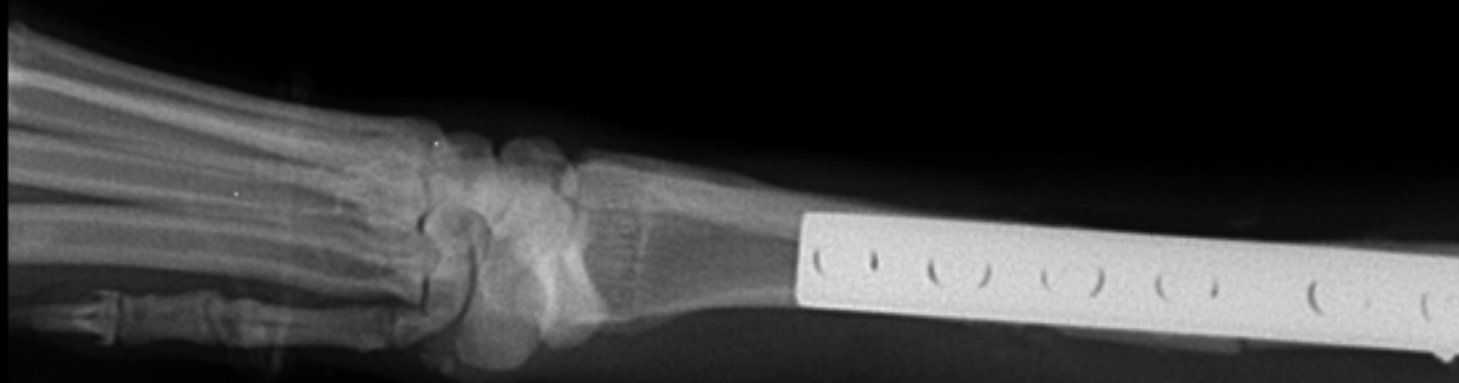

50mm

ΠΟΥΛΑΚΗΣ, ΑΝΔΡΕΑΣ, 0
ΑΔΕΣΠΟΤΟ, Dogs, M

50mm

ΙΑΤΡΙΚΟ ΚΕΝΤΡΟ ΜΙΚΡΩΝ ΖΩΩΝ, TZENI ARMAOU- ANΔΡΙΟΠΟΥΛΟΥ

29/3/2015 at 19:1:11

Small Focus, 51 kV, 15.8 mAs, 216 ms, 248 μ Sv, 75 cm.

ΛΙΟΥΜΠΑ, Κα, 0
ΑΔΕΣΠΟΤΟ, Cats, M

50mm



ΙΑΤΡΙΚΟ ΚΕΝΤΡΟ ΜΙΚΡΩΝ ΖΩΩΝ, ΤΖΕΝΗ ΑΡΜΑΘΟΥ- ΑΝΔΡΙΟΠΟΥΛΟΥ
29/3/2015 at 13:30:11

Large Focus, 59 kV, 10.0 mAs, 52 ms, 226 μ Sv, 60 cm.

ΛΙΟΥΜΠΑ, Κα, 0
ΑΔΕΣΠΟΤΟ, Cats, M

50mm

